

Descrição de Caso Clínico

Dr. Ivan Borges Jr. | Florianópolis, SC



Implante Ankylos anterior e reconstrução óssea com OSSIX Bone e OSSIX Volumax

Foi feito uma exodontia do dente 11, devido a um problema na raiz e instalado um implante imediato Ankylos com pilar Standard. Foi criado um espaço para inserir um OSSIX Volumax na vestibular substituindo o conjuntivo e o gap foi preenchido com OSSIX Bone. Fotografias de pós operatório de 10 meses.



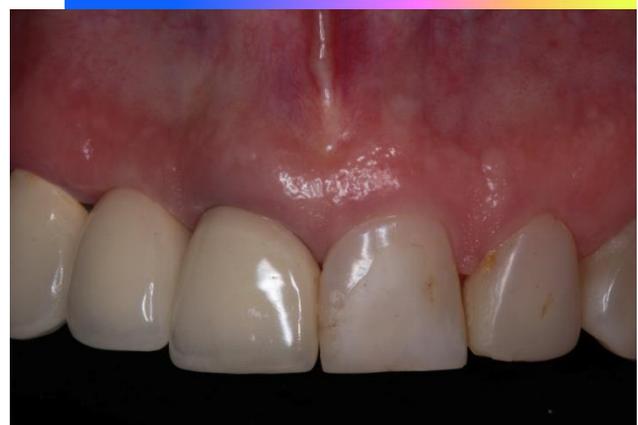

1. Fotografia inicial



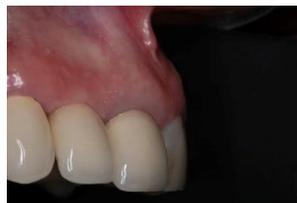

2. Perda óssea vestibular



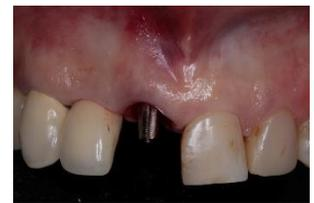

3. Instalação do implante Ankylos com pilar Standard



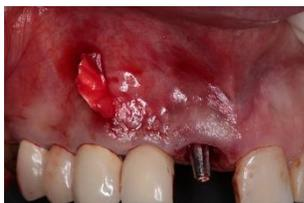

4. Instalação OSSIX Volumax



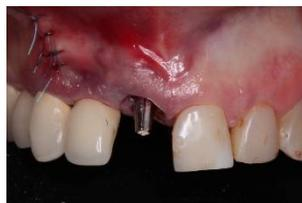

5. Sutura OSSIX Volumax



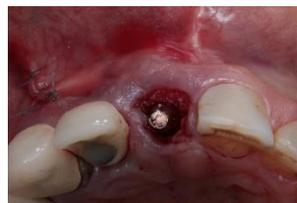

6. Preenchimento de gap com OSSIX Bone



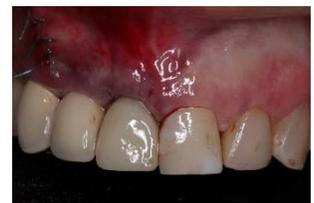

7. P.O imediato com coroa provisória



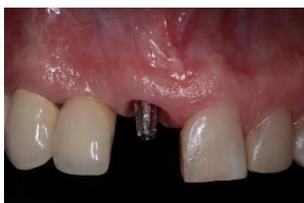

8. P.O após 10 meses



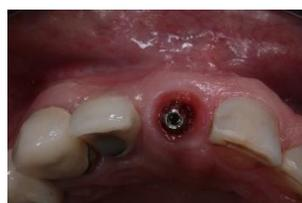

9. P.O após 10 meses



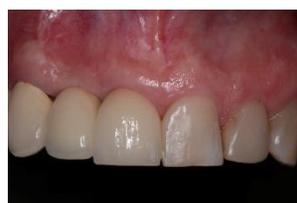

10. P.O após 10 meses



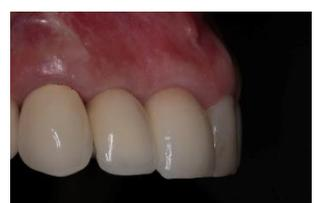

11. P.O após 10 meses